

Homme 30 ans infertilité >18mois

Spermogramme : V:0,8 N:1M/ml Ph7 bilan hormonale normal.

Echographie : Testis RAS, obstacle bilatérale sur les voies séminale moins marqué à gauche. Volumineux kyste de la vésicule séminale droite, dilatation de la VSG rein gauche unique

IRM

Agénésie rénale, kyste de la VS homolatérale obstruction unilatérale du canal éjaculateur >triade de ZINNER

Pathologie rare 250cas (2 cas en un an) malformation du mésonéphros.

Découverte :prostatite douleur périnéale infertilité 20/40 ans

Traitement: symptomatique infection douleur, chirurgie

Dans ce cas :ponction écho guidée de la VSD, retrait de 80cc en consultation externe

Spermogramme réalisé à 15 jours: volume 1,8ml N:39M/ml > congélation

Pas de récidence à 6mois

Surveillance symptômes urinaires à cause du rein unique

KYSTE DE LA VSD

DILATATION VSG



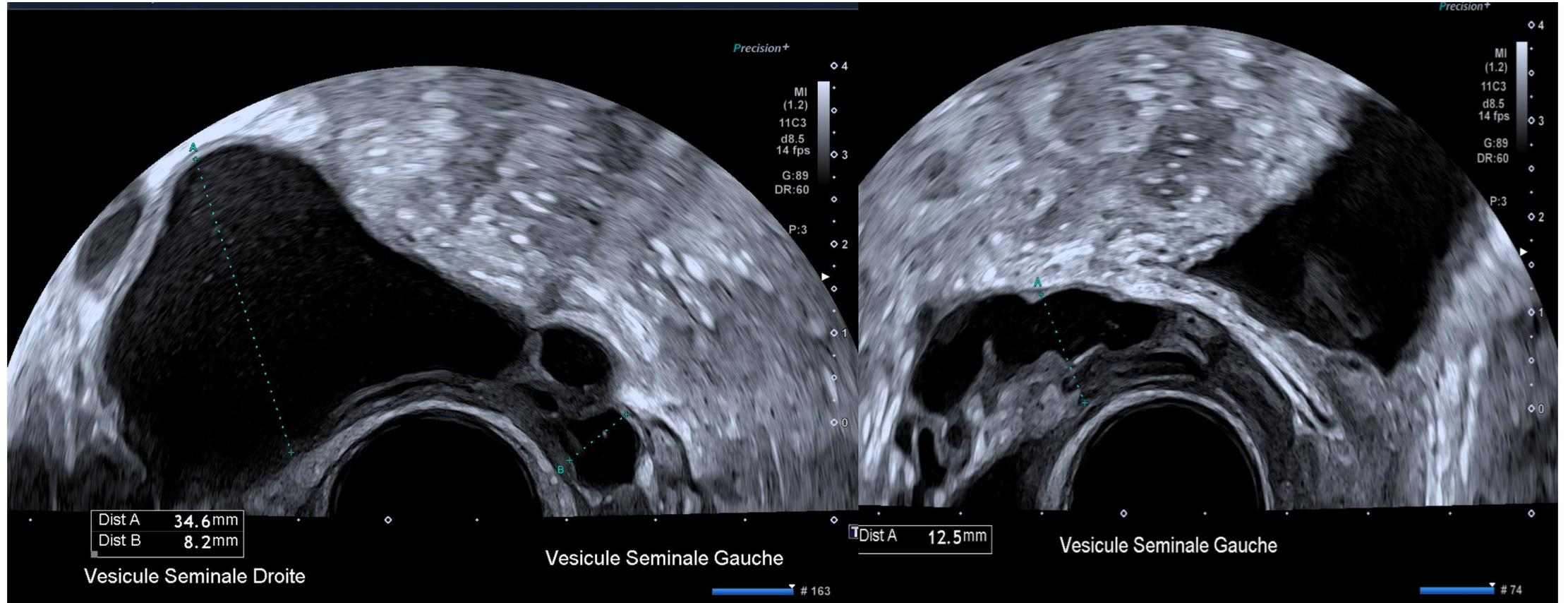

ABSCENCE DE REIN DROIT





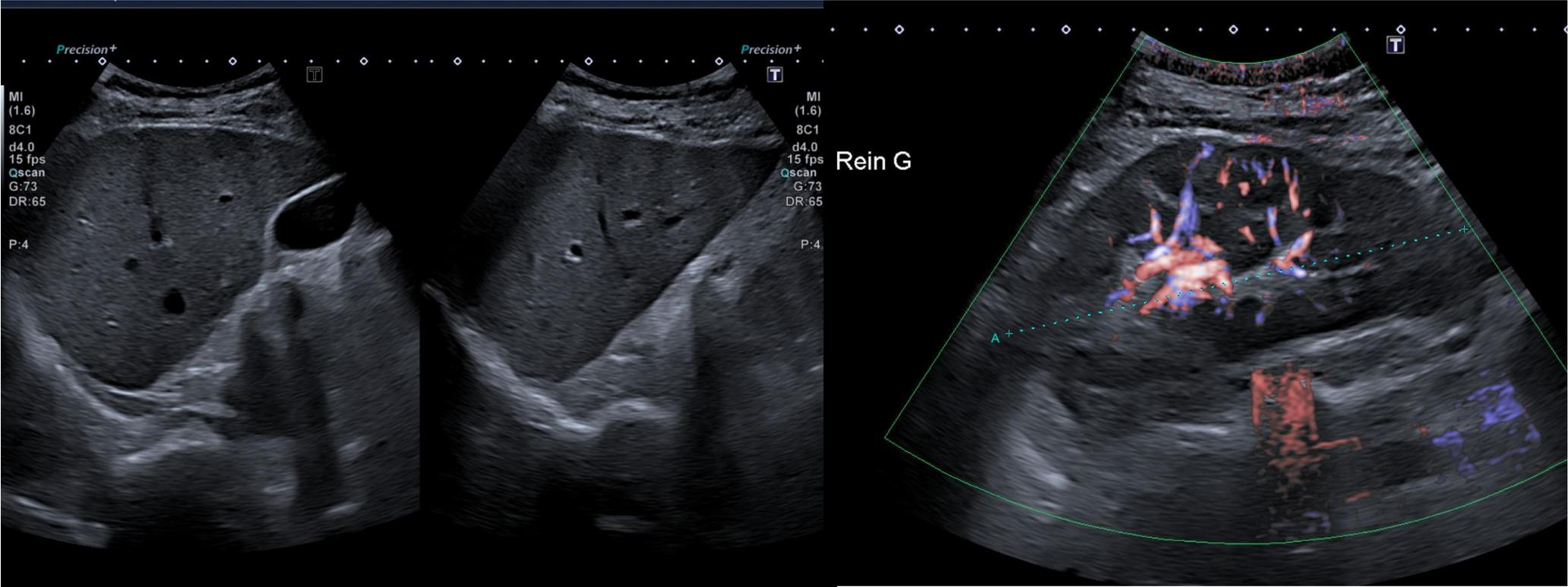

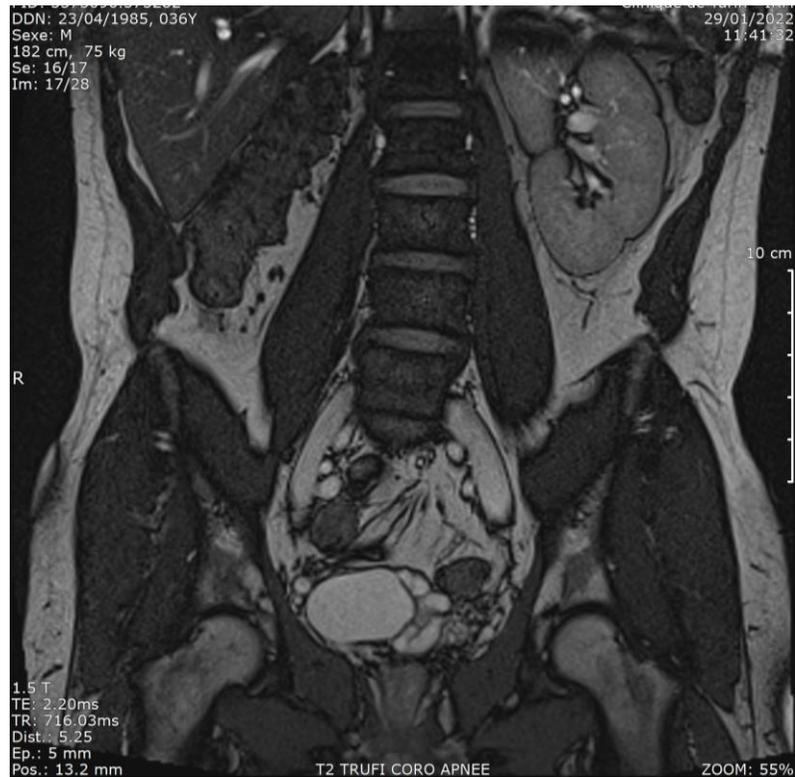

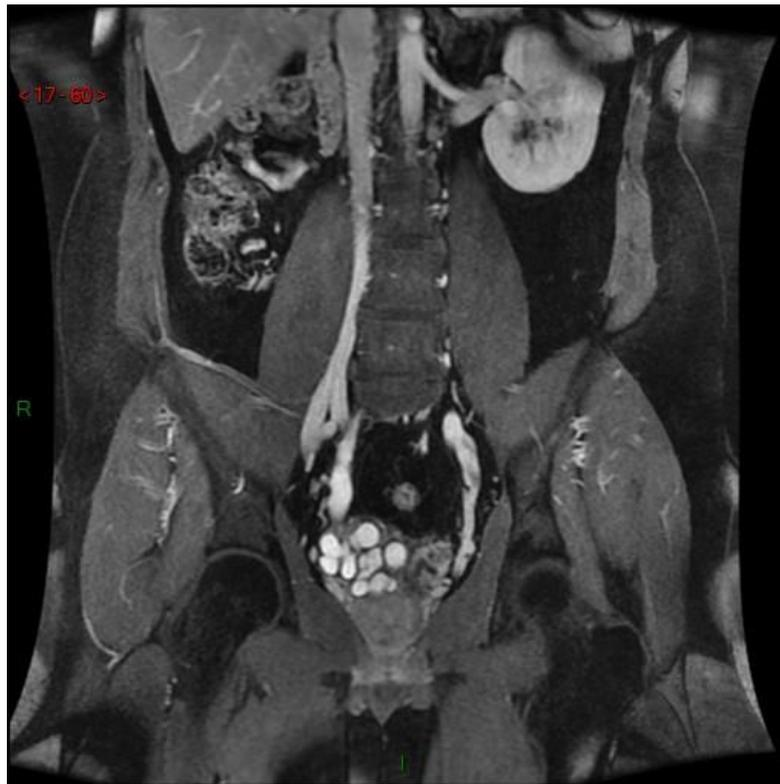

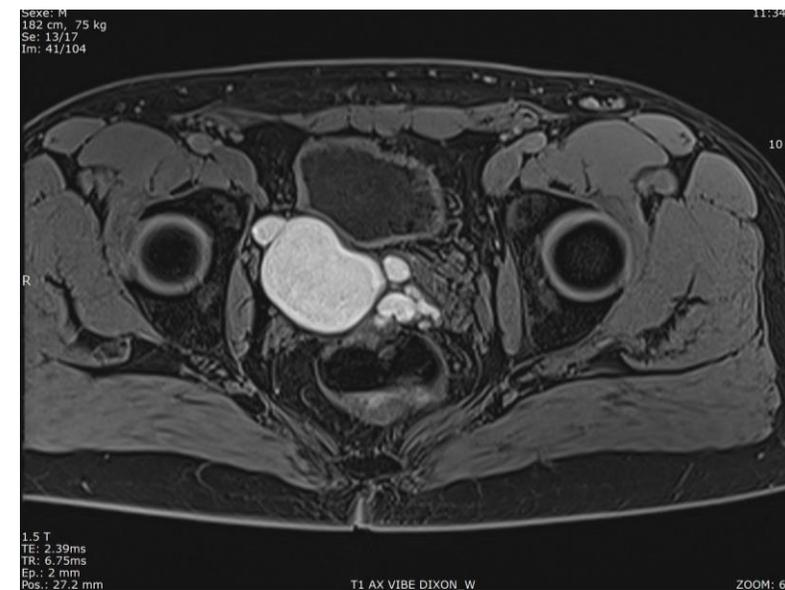

ASPECT IRM

